

Fractures de l'extrémité sup. des 2 os de l'avant-bras

Patient jeune / choc direct à haute cinétique, patient âgé ostéoporotique / mécanisme indirect.

Classification

Toutes les associations sont possibles :

- ◆ Fracture(s) de l'ulna (olécrânienne, métaphyso-épiphysaire, diaphysaire proximale)
- ◆ Fracture(s) du radius (tête ou col)
- ◆ +/- Luxation (coude ou tête radiale)

Recherche systématique d'une lésion des articulations radio-ulnaires proximale et/ou distale

Imagerie → Radiographie

- ◆ Coude face & profil
- ◆ +/- Bras & avant-bras

Vérifier l'absence... (Choc violent direct ++)

- ❖ ... de lésions associées → 40% lésions associées du MS
- ❖ ... de complications :
 - ◆ Syndrome des loges
 - ◆ Ouverture cutanée : 25%
 - ◆ Atteinte neurologique : 5%
 - ◆ Atteinte vasculaire

Prise en charge (hors complication)



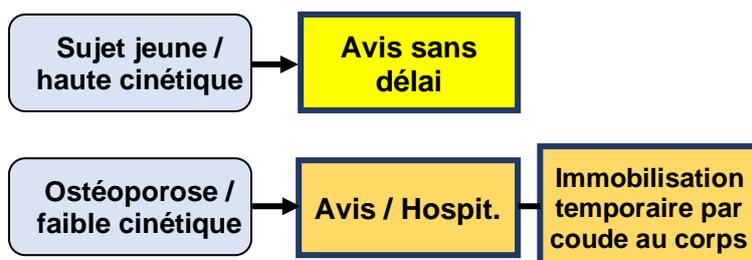

Pronostic fonctionnel du coude engagé